

PROGRAM
IX MIĘDZYNARODOWEJ KONFERENCJI
NAUKOWO-SZKOLENIOWEJ
POLSKIEGO TOWARZYSTWA CHIRURGII NACZYNIOWEJ

PROGRAMME
9TH ANNUAL CONGRESS
OF THE POLISH SOCIETY FOR VASCULAR SURGERY



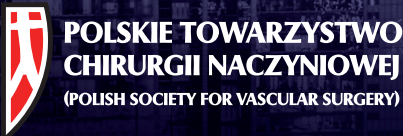

DZIEŃ 1 (CZWARTEK)
DAY 1 (THURSDAY)
22/06/2017

7:30–8:30	Rejestracja uczestników Registration
8:30–8:40	Otwarcie konferencji Opening remarks Piotr Szopiński
8:40–10:40	Sesja 1. Choroby tętnic obwodowych Session 1. Peripheral arterial disease (10 min. + 5 min.) Moderatorzy/ Moderators: Marek Maruszyński, Jacek Wroński, Ryszard Staniszewski, Waław Kuczmik
8:40–8:55	Zabiegi wewnątrznaczyniowe z dostępu piszczelowego w krytycznym niedokrwieniu kończyny Endovascular procedures from tibial access for critical limb ischaemia Michał-Goran Stanišić
8:55–9:10	Fibrynoliza – lokalnie w Łodzi Fibrinolysis – locally in Łódź Włodzimierz Hendiger, Agnieszka Ambroziak, Marek Kaszyński, Andrzej Ciesielski
9:10–9:25	Aterektomia połączona z angioplastyką cewnikiem balonowym uwalniającym lek – nowoczesne sposoby leczenia „no-stent-zones”, wyniki leczenia tętnicy udowej wspólnej i podkolanowej Atherectomy combined with drug eluting balloon-angioplasty – modern treatment options for no-stent-zones, results for the CFA and popliteal regions Arne Schwindt
9:25–9:40	Stentowanie odcinka P1/P2 – czy na pewno pięta Achillesa chirurgii naczyń? Stenting of P1/P2 segment – is it a real Achilles’ heel of vascular surgery? Jacek Wroński

9:40–9:55	Tętniak tętnicy podkolanowej – czy istnieje bezpieczny algorytm postępowania? Popliteal artery aneurysm – does a safe treatment algorithm exist? Tomasz Urbanek
9:55–10:05	Jak pomiar VBF (Validated By-pass Flow) pomaga poprawić wyniki i wpływa na decyzję o wczesnej rewizji pomostu How does VBF (Validated By-pass Flow) help to improve treatment results and influence the decision about early by-pass revision Piotr Gutowski
10:05–10:15	Klasyczne operacje w leczeniu niedokrwienia kończyn dolnych – moje doświadczenia Open surgery for lower limb ischemia – my experience Kim Houliand
10:15–10:25	Zabiegi wewnątrznaczyniowe w leczeniu niedokrwienia kończyn dolnych – moje doświadczenia Endovascular treatment for lower limb ischemia – my experience Radosław Bilski
10:25–10:40	Komentarz/ Comment: Marek Maruszyński
10:40–11:00	Przerwa kawowa Coffee break
11:00–13:00	Sesja 2. Tętnice szyjne Session 2. Carotid arteries (10 min. + 5 min.) Moderatorzy/ Moderators: Andrzej Dorobisz, Walerian Staszkiwicz, Zbigniew Krasieński, Piotr Myrcha
11:00–11:15	Perspektywa leczenia istotnych bezobjawowych zwężeń podziału tętnicy szyjnej lub tętnicy szyjnej wewnętrznej A perspective for the management of significant asymptomatic carotid bifurcation plaque burden or ICA stenosis Clifford Buckley
11:15–11:30	Dlaczego endarterektomia tętnic szyjnych pozostaje preferowanym sposobem leczenia chorych z małym ryzykiem operacyjnym i bezobjawowym istotnym hemodynamicznie zwężeniem tętnic szyjnych? Why carotid endarterectomy remains preferred treatment for good risk patients with asymptomatic high-grade carotid stenosis? Peter Gloviczki
11:30–11:45	Zabiegi na tętnicach szyjnych w ostrym udarze mózgu Carotid intervention for acute stroke Clement Darling
11:45–12:00	Zwężenia wtórne tętnic szyjnych – jak ja to robię? Carotid restenoses – how I treat them? Piotr Kasprzak
12:00–12:15	Wady i zalety różnych systemów neuroprotekcji stosowanych podczas angioplastyki zwężeń tętnicy szyjnej wewnętrznej Advantages and disadvantages of different neuroprotection systems used during carotid angioplasty Wacław Kuczmik, Tomasz Urbanek
12:15–12:30	Nowe stenty szyjne – czy można zwiększyć bezpieczeństwo stentowania tętnic szyjnych? New carotid stents – is it possible to increase the safety of carotid stenting? Łukasz Dzieciuchowicz
12:30–12:40	Dlaczego wybieram operacje klasyczne tętnic szyjnych – moje wskazania Why I choose open procedures for carotid arteries – my indications Piotr Andziak
12:40–12:50	Dlaczego wybieram stentowanie tętnic szyjnych – moje wskazania Why I choose endovascular procedures for carotid arteries – my indications Tomasz Jargiełło
12:50–13:00	Komentarz/ Comment: Andrzej Dorobisz
13:00–14:00	Przerwa obiadowa Lunch break
14:00–14:15	Oficjalne powitanie uczestników Konferencji Opening address Piotr Szopiński

14:15–15:55

Sesja specjalna Society for Vascular Surgery

Special Session of the Society for Vascular Surgery

Moderatorzy/Moderators: Clement Darling, Peter Gloviczki, Piotr Myrcha

Paneliści/Panelists: Jeffrey Lawson, Maciej Dryjski, Piotr Ciostek, Tomasz Zubilewicz

SVS Society for
Vascular Surgery

14:15–14:25

Dostęp zaotrzewnowy w złożonych rekonstrukcjach aortalnych – wyciągnięte wnioski

Retroperitoneal exposure for complex aortic reconstructions – lessons learned

Clement Darling

14:25–14:35

Trzy dekady doświadczeń w klasycznym i wewnątrznacyniowym leczeniu podnerkowych tętniaków aorty brzusznej w Mayo Clinic – aktualne rekomendacje

Three decades of experience with open and endovascular repair of infrarenal abdominal aortic aneurysms at Mayo Clinic – current recommendations

Peter Gloviczki

14:35–14:45

Drukowane w 3D fantomy tętniaków aorty brzusznej w planowaniu stent-graftów fenestrowanych dostosowanych do pacjenta

3D printed abdominal aortic aneurysm phantom for image guided surgical planning with a patient specific fenestrated endovascular graft system

Maciej Dryjski

14:45–14:55

Reinterwencje są wciąż częste po wewnątrznacyniowym leczeniu tętniaków aorty brzusznej

Re-interventions are still common after EVAR

Mirosław Dziekiewicz

14:55–15:05

Metody endowaskularne w zaawansowanych zmianach obejmujących końcowy odcinek aorty i tętnice biodrowe

Endovascular techniques for advanced lesions including distal aorta and iliac arteries

Piotr Ciostek

15:05–15:15

Sześć dekad chirurgii tętnic szyjnych. Operacje inne niż endarterektomia tętnicy szyjnej wewnętrznej – wciąż bez aktualnych rekomendacji

Six decades of carotid surgery. Operations other than internal carotid endarterectomy: still without current recommendations

Piotr Myrcha

15:15–15:25

Nietypowe przetoki tętniczo-żylne w dostępie naczyniowym do hemodializ

Atypical arteriovenous fistulas for hemodialysis

Zbigniew Gałązka

15:25–15:35

Kliniczne zastosowanie ludzkich naczyń krwionośnych wytwarzanych metodami bioinżynierii w przetokach tętniczo-żylnych do dializ i rekonstrukcjach tętniczych

Bioengineering human blood vessels for clinical use in AV access and arterial reconstruction

Jeffrey H. Lawson

15:35–15:45

Humacyte – ludzkie naczynia krwionośne do hemodializ wytwarzane metodami bioinżynierii. 24 miesiące obserwacji. Doświadczenia jednego ośrodka

Humacyte – bioengineered human vessel for hemodialysis. 24 months of follow up.

Single centre experience

Tomasz Zubilewicz

15:45–15:55

Uaktualnienie wytycznych Society for Vascular Surgery and the American Venous Forum dotyczących przewlekłej choroby żyłnej

Update on the Guidelines of the Society for Vascular Surgery and the American Venous Forum on chronic venous disease

Monika Gloviczki

15:55–16:15

Przerwa kawowa

Coffee break

16:15–17:45

Sesja specjalna Prezesa PTChN

Special session of the President of the Polish Society for Vascular Surgery

„Mistrz i jego uczniowie”

„Masters and Mentors in Medicine are indispensable, they help shape careers and create purpose”

Frank Criado – Keynote speaker

Moderatorzy/Moderators: Piotr Szopiński, Piotr Ciostek, Piotr Andziak

Paneliści/Panelists: Waldemar Kostewicz, Piotr Myrcha, Maciej Kiełar

19:30

Uroczysta kolacja – Restauracja Belvedere w Łazienkach Królewskich

Gala dinner

DZIEŃ 2 (PIĄTEK)

DAY 2 (FRIDAY)

23/06/2017

7:30–8:30	Rejestracja uczestników Registration
8:30–10:30	Sesja 3. Tętniaki łuku i aorty piersiowej, tętniaki piersiowo-brzuszne Session 3. Aortic arch, TAAs and TAAAs (10 min. + 5 min.) Moderatorzy/Moderators: Piotr Andziak, Tomasz Jakimowicz, Łukasz Dzieciuchowicz, Artur Milnerowicz
8:30–8:45	Możliwości leczenia wewnątrznacyniowego tętniaków łuku aorty Possibilities of endovascular aortic arch treatment Piotr Kasprzak
8:45–9:00	Wymiana łuku aorty – mrożony czy klasyczny? Aortic arch replacement – frozen elephant trunk or standard? Kazimierz Widenka
9:00–9:15	Czy debranching łuku aorty jest zawsze konieczny? Implantacja stent-graftu w strefie 0, 1 i 2 Is debranching of aortic arch always needed? Implantation of stent-grafts in zone 0, 1 and 2 Grzegorz Halena
9:15–9:30	Embolizacja przecieków po złożonych operacjach wewnątrznacyniowych patologii łuku aorty Embolization of endoleaks after complex endovascular repair of aortic arch pathologies Marwan Youssef
9:30–9:45	Leczenie wewnątrznacyniowe tętniaków pourazowych aorty piersiowej Endovascular treatment of posttraumatic thoracic aortic aneurysms Małgorzata Szostek
9:45–10:00	Wyniki wewnątrznacyniowego leczenia tętniaków piersiowo-brzusznych i okołonerkowych – doświadczenia jednego ośrodka Results of endovascular treatment of thoracoabdominal and pararenal aortic aneurysms – single centre experience S. Nazarewski, T. Jakimowicz, J. Szmidt, R. Tworus, P. Hammer, K. Jama, M. Macech, R. Latała, W. Janczak
10:00–10:10	Postępy i obecne wyniki leczenia chirurgicznego tętniaków piersiowo-brzusznych Advances and current results of open thoracoabdominal aneurysm treatment Enrico Maria Marone
10:10–10:20	Postępy i obecne wyniki leczenia wewnątrznacyniowego tętniaków piersiowo-brzusznych Advances and current results of endovascular thoracoabdominal aneurysm treatment Barend Mees
10:20–10:30	Komentarz/Comment: Piotr Andziak
10:30–10:45	Przerwa kawowa Coffe break
10:45–13:00	Sesja 4. „Trudne” tętniaki aorty brzusznej Session 4. Complex AAA (10 min. + 5 min.) Moderatorzy/Moderators: Krzysztof Ziaja, Piotr Gutowski, Radosław Kowalewski, Piotr Szopiński
10:45–11:00	Co dla mnie znaczy „trudny” tętniak aorty brzusznej. Kiedy wybieram operację klasyczną? What does „complex AAA” mean to me? When do I choose open repair? Dariusz Janczak
11:00–11:15	Implantacja stent-graftu fenestrowanego jest leczeniem z wyboru w przypadku trudnego tętniaka aorty brzusznej Fenestrated EVAR is the intervention of choice in complex AAA Martin Claridge
11:15–11:30	Krótką szyją lub brak szyi: technika kominowa z użyciem systemu Nellix. Jak to działa? Short or no neck: my tricks to do chimney with Nellix, how does it work? Grzegorz Oszkinis

11:30–11:45	Leczenie wewnątrznaczyniowe pękniętych tętniaków aorty piersiowej, piersiowo-brzuszej i brzusznej w latach 2010–2017 Endovascular treatment for ruptured aneurysms – thoracic, thoracoabdominal and abdominal from 2010 to 2017 Andreas Gussmann, M. Naundorf, J. Kühn
11:45–12:00	Operacje naprawcze zakażonych stent-graftów – moje doświadczenia Repair of infected stentgrafts – my experience Max Zegelman
12:00–13:00	Dyskusja panelowa „Zastosowanie metod wewnątrznaczyniowych w leczeniu tętniaków aorty brzusznej o trudnej anatomii” Expert-panel case-based discussion of „EVAR solutions for complex-anatomy AAA” Moderator/Moderator: Frank Criado Paneliści/Panelists: Małgorzata Szczerbo-Trojanowska, Jacek Szmidt, Piotr Kasprzak, Grzegorz Oszkinis, Piotr Szopiński
13:00–14:00	Przerwa obiadowa Lunch break
14:00–15:30	Sesja specjalna International Society of Endovascular Specialists Special Session of the International Society of Endovascular Specialists Moderatorzy/Moderators: Zvonimir Krajcer, Alan Lumsden, Paneliści/Panelists: Clifford Buckley, Frank Criado, Grzegorz Halena, Francesco Serino, Piotr Szopiński
14:00–14:10	ISEVS: Historia rozwoju towarzystwa naukowego, które wprowadziło nowe standardy w leczeniu chorób naczyń ISEVS: The historical unfolding of a revolutionary new society that propelled endo into the main stream Frank Criado
14:10–14:20	Nowości w systemach zamykających: czy systemy “pre-close” staną się bezużyteczne w przypadku systemów wprowadzających o dużej średnicy? The latest advances in large bore femoral artery closure: will pre-close devices become obsolete for large bore sheaths? Zvonimir Krajcer
14:20–14:30	Techniki kominowe, sandwich, peryskopowe i stent-grafty równoległe mogą być użyteczne: czy nadal będą stosowane za pięć lat? Chimneys, sandwiches, periscopes and parallel grafts can be useful tools: will they still play a role 5 years from now? Frank Criado
14:30–14:40	Obecne miejsce pomostów naczyniowych w leczeniu pacjentów z chorobą naczyń obwodowych i krytycznym niedokrwieniem kończyn dolnych Current role of leg bypass surgery in management of patients with PAD and CLI Francesco Serino
14:40–14:50	System Nellix – wady i zalety, aktualne wyniki leczenia oraz powikłania The Nellix device, advantages and disadvantages, current results and complications Clifford Buckley
14:50–15:00	Colt – nowy uproszczony stent-graft branchowy do leczenia tętniaków aorty piersiowo-brzuszej The Colt – a new simplified branched endoprosthesis for treatment of TAAAs Piotr Szopiński
15:00–15:10	Dowody na to, że okrężne zwapnienia i skrzepliny w szyi nie powinny być dłużej rozważane jako przeciwwskazanie do wewnątrznaczyniowego leczenia tętniaków aorty brzusznej Infrarenal neck circumferential calcification and thrombus should no longer be considered contraindication for EVAR: here is the evidence Zvonimir Krajcer
15:10–15:20	Najlepsze strategie leczenia złożonych zmian w tętnicy udowej powierzchownej (zwapnienia, przewlekła niedrożność) – znaczenie angioplastyki balonowej, balonów pokrywanych lekiem, stentów uwalniających lek i aterektomii Best strategies for complex SFA disease (calcification and CTO) – role of POBA, DCB Angioplasty, DES and atherectomy Grzegorz Halena
15:20–15:30	Rozwój technologii stent-graftów branchowych do łuku aorty Progress with branched endograft devices for the aortic arch Alan Lumsden
15:30–15:45	Przerwa kawowa Coffe break



15:45–17:15

Sesja specjalna European Society for Vascular Surgery
Special Session of the European Society for Vascular Surgery
Moderatorzy/Moderators: Arkadiusz Jawień, Sebastian Debus, Jurg Schmidli
Paniści/Panelists: Ross Naylor, Tina Cohnert, Tomasz Jakimowicz



15:45–16:00

Co tak naprawdę znaczy optymalne leczenie zachowawcze dla chorych z objawowymi i bezobjawowymi zwężeniami tętnic szyjnych
What does optimal medical therapy really mean for symptomatic and asymptomatic patients with carotid stenosis
Ross Naylor

16:00–16:10

Badanie przesiewowe tętniaków aorty brzusznej – znaczenie i wyniki
AAA screening – its role and outcomes
Arkadiusz Jawień

16:10–16:25

Wskazania do leczenia tętniaków aorty brzusznej z uwzględnieniem płci
AAA treatment indications with a gender perspective
Tina Cohnert

16:25–16:40

Debranching łuku aorty i operacje hybrydowe – techniki w obrębie klatki piersiowej i poza nią
Aortic arch debranching and hybrid treatment – intrathoracic and extrathoracic techniques
Jurg Schmidli

16:40–16:55

SPIDER – nowa hybrydowa proteza do leczenia tętniaków piersiowo-brzusznych
SPIDER – a new hybrid graft for thoracoabdominal aortic repair
Sebastian Debus

16:55–17:05

Prewencja paraplegii podczas leczenia tętniaków piersiowo-brzusznych
Paraplegia prevention during TAAA treatment
Tomasz Jakimowicz

17:05–17:15

Dyskusja
Discussion

19:30

Kolacja – Hotel Hilton
Dinner – Hilton Hotel

DZIEŃ 3 (SOBOTA)
DAY 3 (SATURDAY)
24/06/2017

Streszczenia wystąpień do pobrania w aplikacji i na stronie www.ptchn2017.pl

7:00–8:00	Rejestracja uczestników Registration
08:00–9:00	Forum nowych technologii i badań Forum of New Technologies, Research and Trials (8 min. + 2 min.) Moderatorzy/ Moderators: Zbigniew Rybak, Marcin Gabriel, Tomasz Jakimowicz
8:00–8:10	Flebogrif – krok do przodu przez powrót do podstaw skleroterapii Phlebogriffe – a step forward by returning to the principles of sclerotherapy P. Ciostek, M. Kowalski, W. Woźniak, A. Danowska
8:10–8:20	Wyniki 6-miesięczne prospektywnego, randomizowanego badania z użyciem polskiego balonu lekowego PAK z biodegradowalnym polimerem i paklitaksem w leczeniu zwężenia tętnicy udowej powierzchownej. Results of a 6 month prospective, randomized study using a Polish PAK balloon catheter with biodegradable polymer and paclitaxel for the treatment of superficial femoral artery stenosis P. Nowakowski, P. Buszman, T. Ludyga, I. Warzocha, M. Góral
8:20–8:30	Angioplastyka tętnicy podkolanowej z użyciem stentu Jaguar Popliteal artery angioplasty with the use of a Jaguar stent P. Janik, P. Potoczny, A. Uryniak
8:30–8:40	30-miesięczna obserwacja niedrożności tętnic w odcinku udowym leczonych przy użyciu stentów biochłaniających Remedy® 30-month follow-up of femoral artery occlusions treated with bioabsorbable Remedy® stents J.J. Kęsik, A. Paluszkiwicz, M. Feldo, P. Terlecki, T. Zubilewicz
8:40–8:50	Laser Excimo – wyniki wstępne w leczeniu niedrożności tętnicy udowej Excimo laser – initial results of femoral artery occlusion treatment W. Kuczmik, G. Oszkinis
8:50–9:00	Terapie komórkowe w medycynie naczyniowej Cell therapies in vascular medicine L. Masłowski, W. Witkiewicz, A. Lange, M. Paprocka, D. Duś, R. Grendziak, J. Lange, J. Kubiak, D. Duda, A. Buczyńska, E. Wojtowicz-Prus, A. Czarnecka
9:00–9:10	Wykorzystanie nowych materiałów w leczeniu tętniaka aorty brzusznej – praca doświadczalna The use of new materials for abdominal aortic aneurysm treatment – experimental study W. Hauzer, J. Gnus, A. Czerski, S. Ferenc, A. Yarka, W. Witkiewicz
9:10–9:20	Leczenie przewlekłych owrzodzeń żylnych kończyn dolnych u ludzi nowo opracowanymi opatrunkami lnianymi, pozyskanymi metodami inżynierii genetycznej Treatment of chronic venous lower limb ulcers in humans with the use of newly developed linen dressings obtained by means of genetic engineering K. Skórkowska-Telichowska, M. Żuk, K. Kostyń, J. Szopa.
9:20–9:30	Przerwa kawowa Coffee break
9:30–10:50	Ciekawe przypadki część 1. Tętnice obwodowe Case session part 1. Peripheral arteries (5 min. + 5 min.) Moderatorzy/ Moderators: Stanisław Molski, Tomasz Urbanek, Michał-Goran Staniścić
9:30–9:40	Wewnątrznaczyniowe zaopatrzenie rany postrzałowej tętnicy podobojczykowej Endovascular treatment of a subclavian artery gunshot wound J. Mischczuk, A. Barczak, R. Ryłski
9:40–9:50	Wewnątrznaczyniowe zaopatrzenie trudnego tętniaka prawej tętnicy podobojczykowej Endovascular treatment of a challenging right subclavian artery aneurysm A. Ciesielski, A. Ambroziak, Ł. Dyl, W. Hendiger
9:50–10:00	Repetitorium z chirurgii naczyniowej – prezentacja przypadku Vascular surgery revision – case presentation M. Sitarz, J. Michalak, P. Szopiński



10:00–10:10	Wykorzystanie niedrożnego odcinka tętnicy udowej powierzchownej jako łaty w miejscu po usunięciu zakażonej protezy naczyniowej Using an occluded superficial femoral artery as a patch after exclusion of an infected prosthesis A. Yarka, Y. Orel, O. Zubenko, D. Solman, J. Gnus, S. Ferenc, W. Hauser, I. Kobza, W. Witkiewicz
10:10–10:20	Prawdziwy tętniak rozwidlenia tętnicy udowej – wybór metody postępowania. True aneurysm of the common femoral artery bifurcation – which treatment method? P. Słowiński, A. Lewszuk, M. Zawadzki, J. Wawrzczak, W. Staszkiwicz
10:20–10:30	Wewnątrznacyniowa rewaskularyzacja kończyny dolnej u chorego z wielomiejscowym uszkodzeniem tętnicy udowej powierzchownej i podkolanowej – efekowna i efektywna? Endovascular revascularization of a lower limb in a patient with multifocal injury of femoral and popliteal arteries – impressive and effective? W. Raciborski, W. Hendiger, A. Siwko, W. Staszkiwicz
10:30–10:40	Niedokrwienie kończyny u pacjenta z torbielą tętnicy podkolanowej Lower limb ischemia in a patient with popliteal artery cystic adventitial disease I. Taranta, P. Myrcha, P. Ciostek
10:40–10:50	Tętniak tętnicy podkolanowej u chorego z krytycznym niedokrwieniem kończyny dolnej na tle niedrożności trzech tętnic goleni Popliteal artery aneurysm in a patient with critical lower limb ischemia due to triple-artery occlusion below the knee R. Kowalewski, T. Mularczyk, A. Janion, K. Krępski
10:50–11:00	Przerwa kawowa Coffee break
11:00–12:20	Ciekawe przypadki część 2. Tętnice szyjne Case session part 2. Carotid arteries (5 min. + 5 min.) Moderatorzy/ Moderators: Grzegorz Madycki, Waldemar Kostewicz, Dariusz Janczak
11:00–11:10	Ostre rozwarstwienie tętnicy szyjnej wewnętrznej z radiologicznymi cechami hipoperfuzji mózgu po treningu sztuki walki Krav Maga leczone wewnątrznacyniowo Endovascular treatment of acute internal carotid artery dissection with radiological signs of brain hypoperfusion following Krav Maga training D. Janczak, A. Ziomek, M. Malinowski, M. Leśniak, T. Dorobisz, W. Pawłowski, M. Chabowski, K. Dorobisz
11:10–11:20	Trombektomia tętnicy szyjnej wewnętrznej jako leczenie w przypadku udaru mózgu Internal carotid artery thrombectomy as a treatment method in case of brain stroke E. Świącka, I. Stöwe, O. Hinze, M. Putowski
11:20–11:30	Nietypowe stentowanie tętnicy szyjnej u chorego z ostrym udarem mózgu Non-standard carotid stenting in a patient with acute brain stroke M. Sojka, A. Wolski, K. Pyra, P. Bernat, T. Jargiełło
11:30–11:40	Rzadki przypadek zakażenia łatki dakronowej u chorej po endarterektomii tętnicy szyjnej wewnętrznej w obserwacji wieloletniej. Czy czasem chory nie ma racji? Long-term follow-up of a rare case of Dacron patch infection in a patient after internal carotid endarterectomy. Isn't the patient right at times? A. Eberhardt, P. Słowiński, G. Madycki, W. Staszkiwicz
11:40–11:50	Przypadek udrożnienia tętnicy szyjnej wewnętrznej wymagający planu C A case of carotid artery revascularization requiring plan C P. Myrcha, P. Zydlewski, W. Woźniak, T. Miłek, P. Ciostek
11:50–12:00	Objawowa balotująca skrzeplina w tętnicy szyjnej wewnętrznej leczona skutecznie łączonym podejściem chirurgiczno-wewnątrznacyniowym Symptomatic floating thrombus in the internal carotid artery successfully treated with combined surgical-endovascular approach Ł. Dzieciuchowicz, M. Snoch-Ziółkiwicz, J. Tomczak, B. Żabicki
12:00–12:10	Jatrogenne uszkodzenie pnia ramiennie-głowowego podczas uzyskiwania dostępu naczyniowego Iatrogenic injury of the brachiocephalic trunk while obtaining vascular access I. Skwierz, I. Burakowski, G. Helena
12:10–12:20	Uszkodzenie tętnicy szyjnej jako powikłanie leczenia czerniaka Carotid artery injury as a complication of melanoma cancer treatment J. Michalak, J. Iwanowski, P. Szopiński
12:20–12:30	Przerwa kawowa Coffee break

12:30–13:50	Ciekawe przypadki część 3. Aorta piersiowa i brzuszna <i>Case session part 3. Thoracic and abdominal aorta</i> (5 min. + 5 min.) Moderatorzy/ <i>Moderators:</i> Wojciech Witkiewicz, Arkadiusz Jawień, Mirosław Dziekiewicz, Jerzy Głowiński
12:30–12:40	Zastosowanie EVAS w zaopatrzeniu przecieku typu 3 po EVAR <i>The use of EVAS for the treatment of Type 3 endoleak after EVAR</i> P. Zydlewski, P. Myrcha, P. Ciostek
12:40–12:50	Usunięcie stent-graftu AFX spowodowane wzrostem średnicy tętniaka <i>AFX stent-graft exclusion due to increasing aneurysm diameter</i> M. Jaworski, P. Drojecki
12:50–13:00	Wewnątrznacyniowe wieloetapowe zaopatrzenie ciągu powikłań po wszczępieniu stent-graftu w miejsce tętniaka aorty brzusznej <i>Endovascular multi-stage treatment of a sequence of complications after stent-graft implantation for abdominal aortic aneurysm</i> T. Dorobisz, M. Malinowski, M. Leśniak, A. Ziomek, W. Pawłowski, K. Pormańczuk, K. Dorobisz, D. Janczak
13:00–13:10	Przypadek rozwarstwienia aorty piersiowo-brzusznej leczony z zastosowaniem fenestracji in situ <i>A case of thoracoabdominal aortic dissection treated with the use of fenestration in situ technique</i> M. Majewski
13:10–13:20	Implantacja stent-graftu Colt u chorego z objawowym tętniakiem aorty piersiowo-brzusznej <i>Implantation of a Colt stent-graft in a patient with symptomatic thoracoabdominal aortic aneurysm</i> A. Milnerowicz, A. Milnerowicz, S. Pawłowski, A. Pupka
13:20–13:30	Niestabilny hemodynamicznie chory z pęknięciem tętniaka tętnicy biodrowej wspólnej do żyły biodrowej <i>Hemodynamically unstable patient with rupture of common iliac artery aneurysm into iliac vein</i> I. Burakowski, G. Halena
13:30–13:40	Trudny tętniak łuku aorty leczony wewnątrznacyniowo <i>Endovascular treatment of a challenging aortic arch aneurysm</i> E. Pleban, J. Iwanowski, P. Szopiński
13:40–13:50	Zabieg naprawczy rozłączenia prawej odnogi stent-graftu aortalno-dwubiodrowego przy użyciu odwróconej ekstensji biodrowej <i>Repair procedure of the right leg of aortobifemoral stent-graft dislocation with the use of diverted iliac extension</i> M. Iłżecki, P. Terlecki, T. Zubilewicz
13:50–14:00	Podsumowanie Konferencji – Piotr Szopiński <i>Closing remarks – Piotr Szopiński</i>
14:00–15:00	Obiad <i>Lunch</i>

Streszczenia wystąpień do pobrania w aplikacji i na stronie www.ptchn2017.pl

